

Nombre del Prestador :			ROBLES MEDRANDA CARLOS ANTONIO					
Seguro			INSTITUTO ECUATORIANO DE SEGURIDAD SOCIAL					
Nombre del Paciente			ASPIAZU AYALA MARIA EUGENIA					
Cedula de identidad			1200834388					
Historia Clinica			34388					
Fecha de Ingreso			2025-10-17					
Fecha de Egreso			2025-10-17					
Procedimiento			ENDOSCOPIA DIGESTIVA ALTA+BIOPSIA					
Diagnostico			(K294) GASTRITIS CRONICA ATROFICA					
PLANILLA DE CARGOS DEL PROVEEDOR(CONSULTA EXTERNA, HOSPITALIZACION Y EMERGENCIA)								
HONORARIOS MEDICOS								
Fecha	Codigo	Descripcion	Cantidad	Valor Unitario	Subtotal	10%	Iva	Total
2025-10-17	70200003	ENDOSCOPIA DIGESTIVA ALTA CON BIOPSIA	1	\$230,51	\$230,51	\$0,00	\$0,0000	\$230,51
Total			HONORARIOS MEDICOS					\$230,51
MEDICINAS - VALOR AL ORIGEN								
Fecha	Codigo	Descripcion	Cantidad	Valor Unitario	Subtotal	10%	Iva	Total
Total			MEDICINAS - VALOR AL ORIGEN					\$0,00
INSUMOS - VALOR AL ORIGEN								
Fecha	Codigo	Descripcion	Cantidad	Valor Unitario	Subtotal	10%	Iva	Total
Total			INSUMOS - VALOR AL ORIGEN					\$0,00
LABORATORIO								
Fecha	Codigo	Descripcion	Cantidad	Valor Unitario	Subtotal	10%	Iva	Total
Total			LABORATORIO					\$0,00
IMAGEN(*)								
Fecha	Codigo	Descripcion	Cantidad	Valor Unitario	Subtotal	10%	Iva	Total
Total			IMAGEN(*)					\$0,00
SERVICIOS INSTITUCIONALES								
Fecha	Codigo	Descripcion	Cantidad	Valor Unitario	Subtotal	10%	Iva	Total
Total			SERVICIOS INSTITUCIONALES					\$0,00
EQUIPOS ESPECIALES								
Fecha	Codigo	Descripcion	Cantidad	Valor Unitario	Subtotal	10%	Iva	Total
Total			EQUIPOS ESPECIALES					\$0,00
TOTAL LIQUIDACION								\$230,51



.....

DRA. AURA EDITH ZAMBRANO PAREDES
C.I. 0926862152
JEFE DE CONVENIOS PÚBLICOS
DR. CARLOS ANTONIO ROBLES MEDRANDA
PRESTADOR EXTERNO



No existen Registros

Consulta de datos

DATOS DEL BENEFICIARIO

Número de
Documento: *

1200834388

Fecha *

17/10/2025

Ingrese el
valor
mostrado en
la imagen:



qdKdan

Wv9KkR

🔍 Buscar

RUC de empresa

Nombre del
Financiador

Identificación del
Beneficiario

Nombres del
Beneficiario

Apellidos del
Beneficiario

No existen registros



@Acess_Ec



Acess calidad salud

No existen Registros

SERVICIO GASTROENTEROLOGIA	Fecha de Elaboración:	2025-10-17
	Área-Proceso:	AUDITORIA MEDICA
INFORME TÉCNICO-MÉDICO PARA LA JUSTIFICACIÓN DE PRESTACIONES ADICIONALES A LAS AUTORIZADAS		Página: 1

DATOS GENERALES	
NOMBRES Y APELLIDOS DE PACIENTE:	MARIA EUGENIA ASPIAZU AYALA
CÉDULA DE IDENTIDAD:	1200834388
CÓDIGO DE VALIDACIÓN QUE AUTORIZÓ PRESTACIÓN:	CV16102025SDCZ0006
FECHA DE INGRESO DEL PACIENTE:	2025-10-17
MÉDICO SOLICITANTE:	ROBLES MEDRANDA CARLOS ANTONIO
ESPECIALIDAD / SUBESPECIALIDAD:	GASTROENTEROLOGO

DIAGNÓSTICOS (CIE-10):	
DIAGNÓSTICO(S) QUE JUSTIFICARON EL CÓDIGO DE VALIDACIÓN:	K294 GASTRITIS CRONICA ATROFICA
DIGANÓSTICOS ACTUALES QUE JUSTIFICARÁN LA PRESTACIÓN ADICIONAL:	K294 GASTRITIS CRONICA ATROFICA

CUADRO CLÍNICO DEL PACIENTE QUE JUSTIFICARÁ PRESTACIÓN ADICIONAL	
PACIENTE FEMENINO DE 71 AÑOS DE EDAD, PACIENTE REFIERE MUCHOS ANOS DE DOLOR ABDOMINAL EN EPIGASTRIO, REFIERE QUE HACE 10 DIAS REFIERE MELENAS, Y VOMITOS CON SANGRE DONDE FUE HOSPITALIZADA CON CAIDA HEMODINAMICA DONDE FUE TRANSFUNDIDA CON TRES PAQUETES DE GLOBULOS ROJOS ESTA HOSPITALIZADA , PACIENTE REFIERE TOMAR ANTICUOGULANTES Y AINES DE LARGA DATA POR ARTROSIS LABS OK RIESGO QX I/IV APP: ARTROSIS, HTA APF: NIEGA APQX: NIEGA ALERGIAS: NO REFIERE Diagnostico: K294 GASTRITIS CRONICA ATROFICA Conclusion: -PANGASTROPATIA ERITEMATOSA -ULCERAS GASTRICAS ANTRALES FORREST III - RECOMIENDO: TRATAMIENTO CON IBP DOBLE DOSIS, Y ENDOSCOPIA DIGESTIVA ALTA EN 4 SEMANAS	

PROTOCOLOS UTILIZADOS QUE JUSTIFICAN LA PRESTACIÓN ADICIONAL REALIZADA:					
NO.	PROTOCOLOS	TIPO * (SELECCIONE CON UNA X)			OBERVACIONES
		NAC	INTERN.	MBE	
1	PREVENCION, DIAGNOSTICO, TRATAMIENTO DE LA HEMORRAGIA AGUDEL TUBO DIGESTIVA ALTO NO VARICEAL, EN LOS TRES NIVELES DE ATENCION		X	X	CATALOGO MAESTRO ISSSTE-133-08
2	Guía de Práctica Clínica Diagnostico y Tratamiento del Adenocarcinoma Gástrico en Pacientes Adultos Evidencias y Recomendaciones Catalogo Maestro de Guías de Práctica Clínica: IMSS-167-09		X	X	1. Aapro MS, Grunberg SM, Manikhas GM et al. A phase III, double-blind, randomized trial of palonosetron compared with ondansetron in preventing chemotherapy-induced nausea and vomiting following highly emetogenic chemotherapy. Ann Oncol 2006; 17: 1441–1449. 3. Bjelakovic G, Nikolova D, Simonetti RG, Gluud C. Antioxidant supplements for preventing gastrointestinal cancers. Cochrane Database of Systematic Reviews 2004 Issue 4.
3	Guía de Práctica Clínica Diagnostico y Tratamiento del Adenocarcinoma Gástrico en Pacientes Adultos Evidencias y Recomendaciones Catalogo Maestro de Guías de Práctica Clínica: IMSS-167-09		X	X	1. Aapro MS, Grunberg SM, Manikhas GM et al. A phase III, double-blind, randomized trial of palonosetron compared with ondansetron in preventing chemotherapy-induced nausea and vomiting following highly emetogenic chemotherapy. Ann Oncol 2006; 17: 1441–1449. 3. Bjelakovic G, Nikolova D, Simonetti RG, Gluud C. Antioxidant supplements for preventing gastrointestinal cancers. Cochrane Database of Systematic Reviews 2004 Issue 4.
4	PREVENCION, DIAGNOSTICO, TRATAMIENTO DE LA HEMORRAGIA AGUDEL TUBO DIGESTIVA ALTO NO VARICEAL, EN LOS TRES NIVELES DE ATENCION		X	X	CATALOGO MAESTRO ISSSTE-133-08
*TIPO: NACIONALES (NAC), INTERNACIONALES (INTERN), BUENAS PRACTICAS MÉDICAS BASADAS EN MEDICNA BASADA EN EVIDENCIA (MBE)					

PROCEDIMIENTOS ADICIONALES AL AUTORIZADO QUE SERÁN JUSTIFICADOS CON ESTE INFORME:			
NO.	COD. TARIFARIO	DESCRIPCIÓN	
1	70200003	ENDOSCOPIA DIGESTIVA ALTA CON BIOPSIA	
Nota: Este informe no justifica la prescripción de medicamentos fuera del Cuadro Nacional de Medicamentos Básicos sin la autorización debida según la normativa legal vigente para el caso, Homologaciones de procedimientos y/o laboratorios no autorizadas por el Ministerio de Salud Pública, facturación indebida de acuerdo al Tarifario de Prestaciones de Salud pertinente y otras situaciones de igual similitud.			
	NOMBRE	CARGO/ESPECIALIDAD	FIRMA Y SELLO
Elaborado por:	ROBLES MEDRANDA CARLOS ANTONIO	GASTROENTEROLOGO	  Dr. ROBLES MEDRANDA CARLOS ANTONIO GASTROENTEROLOGO cedula No. 1307189140



RED PÚBLICA INTEGRAL DE SALUD



CONSULTA DE COBERTURA DE SALUD

SALINAS MUNOZ ESTHER AMERICA

Número de documento de Identificación: 0904356318

Fecha de Cobertura de Seguro de Salud: 17 octubre 2025

IESS, ISSFA, ISSPOL

Seguro	Tipo de seguro	Mensaje	Registro de Cobertura de Atención de Salud
IESS	cónyuge dependiente por extensión de cobertura pensionista	asegurado si califica para la atención	si registra cobertura
ISSFA	no registra cobertura	cedula o pasaporte no registrado	no registra cobertura
ISSPOL	no registra cobertura. ciudadano no encontrado	no	no registra cobertura

* La información Histórica reflejada corresponde a datos desde Junio 2010

RED PRIVADA COMPLEMENTARIA

NO EXISTEN RESULTADOS PARA LOS PARÁMETROS INGRESADOS

Fecha de consulta: 2025-10-17 09:55



Instituto Ecuatoriano de Enfermedades Digestivas

Fecha: Guayaquil, 17 de Octubre del 2025

Nombre: MARIA EUGENIA ASPIAZU AYALA

CI. 1200834388

Edad: 72 años

Alergia: NO

Rp:

Dr. Alcivar Vásquez Juan Manuel

GASTROENTEROLOGO

C.I. 1306579234



Instituto Ecuatoriano de Enfermedades Digestivas

Fecha: Guayaquil, 17 de Octubre del 2025

Nombre: MARIA EUGENIA ASPIAZU AYALA

CI. 1200834388

Edad: 72 años

Alergia: NO

Prescripción:

Citas médicas



042109180 - 0983753477 -0991051413/0986637750



Av. Abel R. Castillo S/N y Av. Juan Tanca Marengo,
Torre Médica I, mezanine 3, y Torre Medica II, piso 4,
consultorios 405 - 406, Ciudad del Sol(Omnihospital)

Medios Digitales



www.ieced.com.ec



@Ieced

Citas médicas



042109180 - 0983753477 -0991051413/0986637750



Av. Abel R. Castillo S/N y Av. Juan Tanca Marengo,
Torre Médica I, mezanine 3, y Torre Medica II, piso 4,
consultorios 405 - 406, Ciudad del Sol(Omnihospital)

Medios Digitales



www.ieced.com.ec



@Ieced

A. DATOS DEL ESTABLECIMIENTO Y USUARIO / PACIENTE											
INSTITUCION DEL SISTEMA		UNICODIGO	ESTABLECIMIENTO DE SALUD		NÚMERO DE HISTORIA CLÍNICA ÚNICA			NÚMERO DE ARCHIVO			
IESS		26699	DR. CARLOS ANTONIO ROBLES MEDRANDA		1200834388						
PRIMER APELLIDO		SEGUNDO APELLIDO	PRIMER NOMBRE		SEGUNDO NOMBRE	SEXO	EDAD	CONDICIÓN EDAD (MARCAR)			
ASPIAZU		AYALA	MARIA		EUGENIA	Femenino	72	H	D	M	A
											x

B. DIAGNÓSTICOS				CIE
Post Operatorio:	1	GASTRITIS CRONICA ATROFICA		K294

C. PROCEDIMIENTO			Electiva	X	Emergencia		Urgencia	
Proyectado:	GASTRITIS CRONICA ATROFICA							
Realizado:	GASTRITIS CRONICA ATROFICA							

D. INTEGRANTES DEL EQUIPO QUIRÚRGICO			
Cirujano 1:	Dr. ROBLES MEDRANDA CARLOS ANTONIO		Instrumentista:
Cirujano 2:			Circulante:
Primer Ayudante:			Anestesiologo/a:
Segundo Ayudante:			Ayudante Anestesia:
Tercer Ayudante:			Otros:

E. TIPO ANESTESIA				General		Regional		Sedación	X	Otros	

F. TIEMPOS QUIRÚRGICOS					
FECHA DE OPERACIÓN	DIA	MES	AÑO	HORA DE INICIO	HORA DE TERMINACION
		17	10	2025	08:00:00
Dieresis:					
Exposición y Exploración:					
Hallazgos Quirúrgicos:					
-PANGASTROPATIA ERITEMATOSA -ULCERAS GASTRICAS ANTRALES FORREST III -RECOMIENDO: TRATAMIENTO CON IBP DOBLE DOSIS, Y ENDOSCOPIA DIGESTIVA ALTA EN 4 SEMANAS					
Procedimiento Quirúrgico:					
BAJO ANESTESIA SE INTRODUCE VIDEOENDOSCOPIO POR VIA ORAL. EL ESOFAGO ESTA NORMAL. EL CAMBIO MUCOSO SE SITUA A LOS 38 CMS DE LOS INCISIVOS. EL ESTOMAGO MUESTRA EL TECHO NORMAL, EL CUERPO ERITEMA. EL ANTRO PRESENTA TRES ULCERAS LINEARES CON FIBRINA SIN SANRADO EVIDENTE ADEMÁS ERITEMA EL BULBO ESTA NORMAL. LA SEGUNDA PORCION SIN LESIONES. SE TOMA BIOPSIA CON Pinza de Biopsia Estandar 2.3mm, Long 2300, S/ Aguja canal de trabajo 2.8 . Estéril. Descartable DE ULCERAS ANTRALES (4) Y CUERPO (2).					

G. COMPLICACIONES DEL PROCEDIMIENTO QUIRÚRGICO

NO

Pérdida Sanguínea total:

ml

Muestra:

Descripción:

H. EXÁMENES HISTOPATOLÓGICOS

Transquirúrgico:

Biopsia por congelación:

SI

NO

Resultado:

Patólogo que reporta:

Histopatológico:

SI

x

NO

Muestra :

I. DIAGRAMA DEL PROCEDIMIENTO



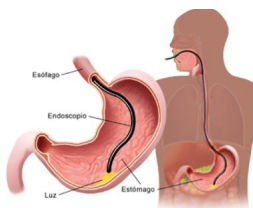

J. DATOS DEL PROFESIONAL RESPONSABLE

NOMBRE Y APELLIDOS	ESPECIALIDAD	FIRMA	SELLO Y NÚMERO DE DOCUMENTO DE IDENTIFICACIÓN
Dr. ROBLES MEDRANDA CARLOS ANTONIO	GASTROENTEROLOGO		Dr. ROBLES MEDRANDA CARLOS ANTONIO GASTROENTEROLOGO cedula No. 1307189140

A. DATOS DEL ESTABLECIMIENTO Y USUARIO / PACIENTE

INSTITUCION DEL SISTEMA				ESTABLECIMIENTO DE SALUD				NÚMERO DE HISTORIA CLÍNICA ÚNICA				NÚMERO DE ARCHIVO			
IESS				DR. CARLOS ANTONIO ROBLES MEDRANDA				1200834388							
PRIMER APELLIDO				SEGUNDO APELLIDO		PRIMER NOMBRE		SEGUNDO NOMBRE		SEXO	EDAD	CONDICIÓN EDAD (MARCAR)			
ASPIAZU				AYALA		MARIA		EUGENIA		Femenino	72	H	D	M	A
FECHA	2025-10-17	TALLA	0	PESO KG	0	IMC		GRUPO Y FACTOR			CONSENTIMIENTO INFORMADO		SI		NO

B. SERVICIO Y PRIORIDAD DE ATENCION

DIAGNÓSTICO PREOPERATORIO			CIE		CIRUGÍA PROPUESTA	ENDOSCOPIA DIGESTIVA ALTA + BIOPSIA	ESPECIALIDAD	PRIORIDAD	EMERGENTE			
DIAGNÓSTICO POSTOPERATORIO		GASTRITIS CRONICA ATROFICA	CIE	K294	CIRUGÍA REALIZADA	ENDOSCOPIA DIGESTIVA ALTA + BIOPSIA	GASTROENTEROLOGO		URGENTE			
ANESTESIOLOGO	ANGELICA MARIA ARRIETA BRICEÑO		AYUDANTE (S)		VERENA ELIZABETH TANDAZO VALAREZO		INSTRUMENTISTA		TANIA ELIZABETH VILLAFUERTE LOOR	QUIRÓFANO	ELECTIVO	X
CIRUJANO	CARLOS ANTONIO ROBLES MEDRANDA		AYUDANTE (S)				CIRCULANTE					

C. SERVICIO Y PRIORIDAD DE ATENCION

CABEZA		ÓRGANOS		CUELLO		COLUMNA		TÓRAX		ABDÓMEN	X	PELVIS		EXT.SUPERIORES		EXT.INFERIORES		PERINEAL	
--------	--	---------	--	--------	--	---------	--	-------	--	---------	---	--------	--	----------------	--	----------------	--	----------	--

D. REGISTRO TRANSANESTÉSICO

GASES HORA 0 15 30 45 I 15 30 45 I 15 30 45 I 15 30 45 I 15 30 45 I 15 T.A. MAX MIN PULSO INDUCCIÓN INCISION F.N. ANESTESIA CAPNOGRAFIA TEMPERATURA PVC RESPIRACIÓN ESPONTÁNEA ASISTIDA CONTROLADA TORNIQUETE PULSOXIMETRO CAPNOGRAFIA 220 21 200 40 19 38 17 36 15 140 13 120 32 11 100 9 80 7 60 5 40 3 20 1 0 300 90 100															
POSICIÓN															

1	FENTANILO: 100MCG				2	LIDOCAINA AL 2%: 30MG				3	PROPOFOL: 400MG				4	ONDANSETRON: 8MG			
5	OMEPRAZOL: 40MG				6					7					8				
9					10					11					12				
13					14					15					16				

F. TÉCNICA ANESTÉSICA

GENERAL										REGIONAL										SEDO - ANALGESIA																					
SISTEMA					APARATO					ASEPSIA CON					HABÓN CON																										
ABIERTO		CERRADO	X	SEMICERRADO		CIRCUITO CIRCULAR		UNIDIRECCIONAL		LOCAL ASISTIDA																															
MANEJO DE VÍA AÉREA										TRONCULAR																															
MASCARA FACIAL			X	SUPRAGLOTICA						TRAQUEOTOMO			BLOQUEO DE NERVI					NÚMERO DE INTENTOS																							
INTUBACIÓN										BLOQUEO DE PLEXO										NÚMERO DE INTENTOS																					
NASAL		ORAL	X	SUBMENTONEANA						VISION DIRECTA						A CIEGAS					ANESTÉSICO LOCAL					COADYUVANTE															
TIPO DE TUBO										TIPO DE AGUJA					EQUIPO																										
CONVENCIONAL				PREFORMADO ORAL						PREFORMADO NASAL			REFORZADO								NEUROAXIAL																				
DOBLE LUMEN		DIÁMETRO	7	BALÓN	SI		X	NO		TAPONAMIENTO	SI		NO			RAQUIDEA		EPIDURAL				CAUDAL		CATETER																	
EQUIPO DE INTUBACION										TIPO DE AGUJA					NUMERO DE AGUJA					N° DE INTENTOS																					
CORMACK		I		II	X	III		IV		NUMERO INTENTOS	1	BORBOTAJE	SI		NO		ACCESO				MEDIAL	LATERAL	SITIO DE PUNCIÓN																		
INDUCCION					MANTENIMIENTO					DERMATOMA					POSICIÓN																										
INHALATORIA		INTRAVENOSA	X	INHALATORIA						INTRAVENOSA			BALANCEADA			X				POSICIÓN										1		2		3		4		5		6	

G. ACCESOS VASCULARES						H. REPOSICIÓN VOLÉMICA						I. PÉRDIDAS					
TIPO		CALIBRE	SITIO			DEXTROSA 5%			SANGRE			SANGRADO					
IV PERIFÉRICO 1		20	Miembro superior derecho			DEXTROSA 10%			PLASMA			DIURESIS					
IV PERIFÉRICO 2						DEXTROSA 50%			PLAQUETAS			OTROS					
IV PERIFÉRICO 3						DEXTROSA EN SS			CRIOPRECIPITADOS			TOTAL					
IV CENTRAL						SS 0.9%		500									
INTRA ARTERIAL						LACTO RINGER			OTROS								
OTRO						EXPANSORES			TOTAL		350	BALANCE					

J. DATOS DEL RECIENTE NACIDO										K. TIEMPOS TRANSCURRIDOS									
APGAR		FETO MUERTO			1 MINUTO			5 MINUTOS		10 MINUTOS		DURACION ANESTESIA	00:30:00	DURACION CIRUGIA	00:30:00				

L. TECNICAS ESPECIALES																			
HEMODILUCIÓN				AUTOTRANSFUSIÓN				HIPOTENSIÓN				HIPOTERMIA				CIRCULACIÓN EXTRACOPÓREA			
M. MANTENIMIENTO TEMPERATURA CORPORAL																			
MANTA TERMICA				CALENTAMIENTO DE FLUIDOS				OTROS											
N. INCIDENTES																			
ACTIVIDAD ELÉCTRICA SIN PULSO					ARRITMIA					ASISTOLIA					TRMBOEMBOLIA				
HIPERTERMIA MALIGNA					ANAFILAXIA					ISQUEMIA MIOCÁRDICA					NEUMOTÓRAX				
BRONCOESPASMO					DESPERTAR PROLONGADO					EMBOLIA AÉREA VENOSA					LARINGOESPASMO				
DIFICULTAD DE LA TÉCNICA					OTROS														
O. RESULTADO DE EXÁMENES DE LABORATORIO																			
HORA	pH	PO2	PCO2	HCO3	EB	SAT. O2	LACTATO	GLUCOSA	Na	K	Cl	HCTO	HB	OTRO					
1																			
2																			
3																			
4																			
5																			
6																			
7																			
8																			
9																			
10																			
P. OBSERVACIONES																			
PACIENTE PASA A SALA DE RECUPERACIÓN EN CONDICIONES ESTABLES																			
Q. CONDICIONES DE EGRESO																			
CONDICIONES AL SALIR		EXTUBADO			CONDUCTIDO A	UNIDAD DE CUIDADOS POST ANESTÉSICO	X	UNIDAD DE CUIDADOS INTENSIVOS		CRÍTICOS DE EMERGENCIA		MORGUE							
		INTUBADO																	
CONSTANTES VITALES DE ENTREGA		TA		108/70mmhg	FC	75	FR	14	SAT.O2		99	T°							
R. DATOS DEL PROFESIONAL RESPONSABLE																			
HORA	08:30:00	NOMBRE Y APELLIDO DEL PROFESIONAL			ARRIETA BRICEÑO ANGELICA MARIA			FIRMA	<i>Angelica H. Arrieta B.</i>			SELLO Y CÓDIGO	Dra. ARRIETA BRICEÑO ANGELICA MARIA ANESTESIOLOGIA Cedula No. 1759345422						

Paciente:	ASPIAZU AYALA MARIA EUGENIA	Edad:	72 años	Identificacion:	1200834388
Procedimiento:	ENDOSCOPIA DIGESTIVA ALTA + BIOPSIA				
Referido por:		Fecha:	17/10/2025		



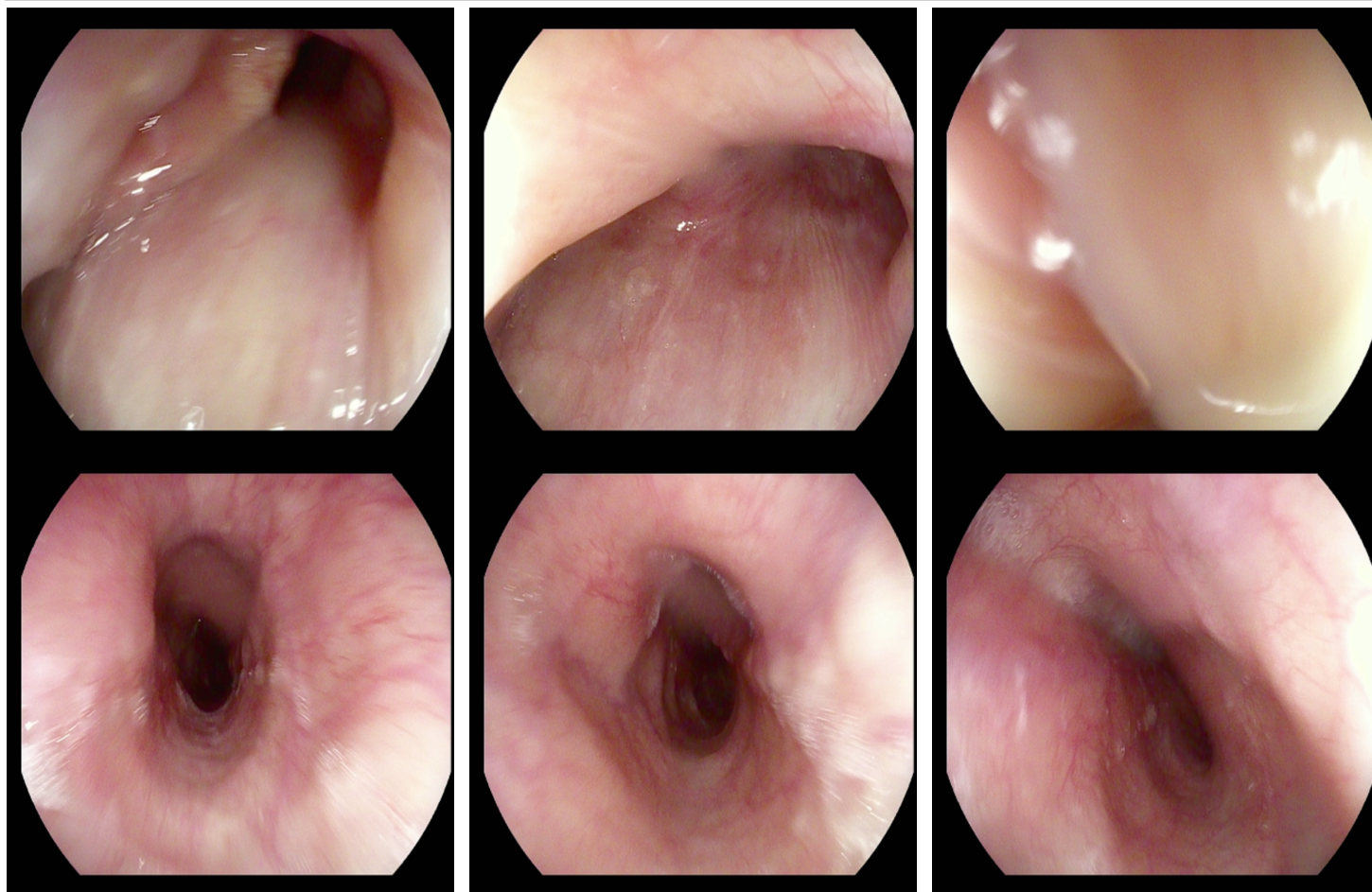

Hallazgos

BAJO ANESTESIA SE INTRODUCE VIDEOENDOSCOPIO POR VIA ORAL. EL ESOFAGO ESTA NORMAL. EL CAMBIO MUCOSO SE SITUA A LOS 38 CMS DE LOS INCISIVOS. EL ESTOMAGO MUESTRA EL TECHO NORMAL, EL CUERPO ERITEMA. EL ANTRO PRESENTA TRES ULCERAS LINEARES CON FIBRINA SIN SANRADO EVIDENTE ADEMAS ERITEMA. EL BULBO ESTA NORMAL. LA SEGUNDA PORCION SIN LESIONES. SE TOMA BIOPSIA CON PINZA DESCARTABLE DE ULCERAS ANTRALES (4) Y CUERPO (2).

Conclusiones

- PANGASTROPATIA ERITEMATOSA
- ULCERAS GASTRICAS ANTRALES FORREST III
- RECOMIENDO: TRATAMIENTO CON IBP DOBLE DOSIS, Y ENDOSCOPIA DIGESTIVA ALTA EN 4 SEMANAS

Dr. Carlos Antonio Robles Medranda
GASTROENTEROLOGO
C.I 1307189140

CARLOS ANTONIO ROBLES MEDRANDA

INSTITUCION DEL SISTEMA

UNICODIGO

ESTABLECIMIENTO DE SALUD

NÚMERO DE HISTORIA CLÍNICA ÚNICA

NÚMERO DE ARCHIVO

IESS

26699

DR. CARLOS ANTONIO ROBLES MEDRANDA

1200834388

PRIMER APELLIDO

SEGUNDO APELLIDO

PRIMER NOMBRE

SEGUNDO NOMBRE

FECHA DE NACIMIENTO

SEXO

EDAD

CONDICIÓN EDAD (MARCAR)

ASPIAZU

AYALA

MARIA

EUGENIA

1954-01-01

Femenino

72

H

D

M

A

SERVICIO

ESPECIALIDAD

PRIORIDAD

HORA DE TOMA

FECHA DE TOMA

EMERGENCIA

CONSULTA EXTERNA

HOSPITALIZACIÓN

GASTROENTEROLOGO

URGENTE

RUTINA

X

17/10/2025

HISTOPATOLOGÍA

CITOLOGÍA

REVISIÓN DE LAMINILLAS

TRANSOPERATORIO

OTROS TIPO DE ESTUDIO:

X

DESCRIPCIÓN

Se toma biopsia de ULCERA GASTRICAS, CUERPO

CUADRO CLÍNICO

PACIENTE FEMENINO DE 71 AÑOS DE EDAD, PACIENTE REFIERE MUCHOS ANOS DE DOLOR ABDOMINAL EN EPIGASTRIO, REFIERE QUE HACE 10 DIAS REFIERE MELENAS, Y VOMITOS CON SANGRE DONDE FUE HOSPITALIZADA CON CAIDA HEMODINAMICA DONDE FUE TRANSFUNDIDA CON TRES PAQUETES DE GLOBULOS ROJOS ESTA HOSPITALIZADA , PACIENTE REFIERE TOMAR ANTICUOGULANTES Y AINES DE LARGA DATA POR ARTROSIS

LABS OK

RIESGO QX I/IV

APP: ARTROSIS, HTA

APF: NIEGA

APQX: NIEGA

ALERGIAS: No

RESULTADOS DE LABORATORIO

DATOS DE IMAGEN

TRATAMIENTO

PROCEDIMIENTO REALIZADO PARA OBTENCIÓN MUESTRA

ENDOSCOPIA DIGESTIVA ALTA + BIOPSIA

E. DIAGNOSTICOS

PRE=PRESUMTIVO
DEF=DEFINITIVO

CIE

PRE

DEF

F. MUESTRA O PIEZA / NUMERO

DESCRIBIR EL ORIGEN Y NUMERO DE MUESTRAS ENVIADAS

1.

GASTRITIS CRONICA ATROFICA

K294

X

ULCERA GASTRICAS

2.

CUERPO

3.

4.

5.

MATERIAL

ANTICONCEPCIÓN

TERAPIA HORMONAL

EDAD DE:

PARIDAD

FECHAS

ENDOCERVIX

EXOCERVIX

VAGINAL

ENDOMETRIAL

OTROS

NINGUNA

HORMONAL

DIU

LIGADURA

OTRO

TERAPIA HORMONAL

MENARQUIA

MENOPAUSIA

INICIO DE RELACIONES SEXUALES

GESTACIONES

PARTOS

ABORTOS

CESÁREAS

ÚLTIMA MENSTRUACIÓN

ÚLTIMO PARTO

ÚLTIMA CITOLOGÍA

DESCRIPCIÓN MACROSCÓPICA

DIAGNÓSTICO DE ÚLTIMA CITOLOGÍA:

H. BIOLOGÍA MOLECULAR Y GENÉTICA

FECHA (aaaa-mm-dd)

HORA DE SOLICITUD (hh:mm)

PRIMER NOMBRE

PRIMER APELLIDO

SEGUNDO APELLIDO

2025-10-17

10:06:18

JUAN

ALCIVAR

VASQUEZ

NÚMERO DE DOCUMENTO DE IDENTIFICACIÓN

FIRMA

SELLO

1306579234



Dr(a). ALCIVAR VASQUEZ JUAN MANUEL
GASTROENTEROLOGO
MSP No. 1306579234

FECHA DE RECEPCIÓN (aaaa-mm-dd)

HORA DE RECEPCIÓN (hh:mm)

NOMBRE Y APELLIDO DE LA PERSONA QUIEN ENTREGA LA MUESTRA

NOMBRE Y APELLIDO DE LA PERSONA QUIEN RECIBE LA MUESTRA

CÓDIGO INTERNO DE MUESTRA

SNS-MSP/HCU-form.013A/2021

ANATOMÍA PATOLÓGICA - SOLICITUD

A. DATOS DEL ESTABLECIMIENTO Y USUARIO / PACIENTE

INSTITUCION DEL SISTEMA	UNICODIGO	ESTABLECIMIENTO DE SALUD	NÚMERO DE HISTORIA CLÍNICA ÚNICA				NÚMERO DE ARCHIVO			
IESS	26699	DR. CARLOS ANTONIO ROBLES MEDRANDA	1200834388							
PRIMER APELLIDO		SEGUNDO APELLIDO	PRIMER NOMBRE	SEGUNDO NOMBRE	SEXO	EDAD	CONDICIÓN EDAD (MARCAR)			
							H	D	M	A
ASPIAZU		AYALA	MARIA	EUGENIA	Femenino	72		01	01	1954

B. DATOS DEL SERVICIO

ESTABLECIMIENTO DE SALUD SOLICITANTE	PROFESIONAL SOLICITANTE	ESPECIALIDAD	CÓDIGO INTERNO DE MUESTRA DE ANATOMÍA PATOLÓGICA
ROBLES MEDRANDA CARLOS ANTONIO	ROBLES MEDRANDA CARLOS ANTONIO	GASTROENTEROLOGO	13257

C. DESCRIPCIÓN MACROSCÓPICA

SE RECIBE 2 FRAGMENTOS DE TEJIDOS BLANQUECINOS BLANDOS QUE MIDEN 0.5CM. SE PROCESA TODO EN 1 CASETE.

NOMBRE DEL PROFESIONAL RESPONSABLE DE LA MACROSCOPIA	IVETT CARIDAD MANZANARES LAGUARDIA
--	------------------------------------

C. DESCRIPCIÓN MICROSCÓPICA

MUCOSA GÁSTRICA QUE MUESTRA ATROFIA GLANDULAR CON FOVEOLAS ALARGADAS EN FORMA DE DEDOS, GLÁNDULAS REVESTIDAS POR CÉLULAS CON AGRANDAMIENTO NUCLEAR Y NUCLEOLAR, NO SE OBSERVA DISPLASIA, HIERPERPLASIA FIBROMUSCULAR CON INFILTRADO LINFOPLASMOCITICO, NEUTROFILOS Y ESCASOS EOSINOFILOS, ESCASOS BACIOS CURVOS EN LA LUZ DE LAS CRIPTAS.

NOMBRE DEL PROFESIONAL RESPONSABLE DE LA MICROSCOPIA	IVETT CARIDAD MANZANARES LAGUARDIA
--	------------------------------------

E. INFORME DE CITOLOGÍA VAGINAL

CLASIFICACIÓN BETHESDA				NORMAL			LIE BAJO			LIE ALTO			CA						
MUESTRA INADECUADA			HONGOS			ERITROCITOS			FLORA BACTERIANA			HISTIOCITOS			NÚMERO DE MUESTRA			FECHA DE PROCESO	
OBSERVACIONES																			

F. DIAGNÓSTICO

- GASTRITIS CRÓNICA ATROFICA SEVERA, =60%. - ACTIVIDAD LEVE. - METAPLASIA INTESTINAL COMPLETA. - NO SE OBSERVA DISPLASIA Y/O METAPLASIA INTESTINAL. - HIPERPLASIA FIBROMUSCULAR. - H. PYLORI+/++.

G. RECOMENDACIONES

H. DATOS DEL PROFESIONAL RESPONSABLE

FECHA (aaaa-mm-dd)	HORA (hh:mm)	PRIMER NOMBRE	PRIMER APELLIDO	SEGUNDO APELLIDO
2025-10-27		IVETT	MANZANARES	LAGUARDIA
NÚMERO DE DOCUMENTO DE IDENTIFICACIÓN		FIRMA		SELLO
1755217153				 Ivett Caridad Manzanares Laguardia ANATOMOPATOLOGO C.I 1755217153

A. DATOS DEL ESTABLECIMIENTO Y USUARIO / PACIENTE									
INSTITUCION DEL SISTEMA	UNICODIGO	ESTABLECIMIENTO DE SALUD	NÚMERO DE HISTORIA CLÍNICA ÚNICA	NÚMERO DE ARCHIVO					
IESS	26699	DR. CARLOS ANTONIO ROBLES MEDRANDA	1200834388						
PRIMER APELLIDO	SEGUNDO APELLIDO	PRIMER NOMBRE	SEGUNDO NOMBRE	SEXO	EDAD	CONDICIÓN EDAD (MARCAR)			
						H	D	M	A
ASPIAZU	AYALA	MARIA	EUGENIA	Femenino	72		01	01	1954

B. DATOS DEL SERVICIO			
ESTABLECIMIENTO DE SALUD SOLICITANTE	PROFESIONAL SOLICITANTE	ESPECIALIDAD	CÓDIGO INTERNO DE MUESTRA DE ANATOMÍA PATOLÓGICA
ROBLES MEDRANDA CARLOS ANTONIO	ROBLES MEDRANDA CARLOS ANTONIO	GASTROENTEROLOGO	13258

C. DESCRIPCIÓN MACROSCÓPICA	
SE RECIBE 1 FRAGMENTO DE TEJIDO BLANQUECINO BLANDO QUE MIDE 0.6CM. SE PROCESA TODO EN 1 CASETE.	
NOMBRE DEL PROFESIONAL RESPONSABLE DE LA MACROSCOPIA	IVETT CARIDAD MANZANARES LAGUARDIA

C. DESCRIPCIÓN MICROSCÓPICA	
MUCOSA DE CUERPO CON HIPERPLASIA FOVEOLAR REACTIVA Y EROSIDAD, EDEMA, VASOS DILATADOS Y CONGESTIVOS, INFILTRADO INFLAMATORIO LINFOPLASMOCITICO Y ESCASOS NEUTROFILOS EN LA LÁMINA PROPIA, SE OBSERVAN ESCASOS BACILOS CURVOS.	
NOMBRE DEL PROFESIONAL RESPONSABLE DE LA MICROSCOPIA	IVETT CARIDAD MANZANARES LAGUARDIA

E. INFORME DE CITOLOGÍA VAGINAL										
CLASIFICACIÓN BETHESDA		NORMAL		LIE BAJO		LIE ALTO		CA		
MUESTRA INADECUADA		HONGOS		ERITROCITOS		FLORA BACTERIANA		HISTIOCITOS	NÚMERO DE MUESTRA	FECHA DE PROCESO
OBSERVACIONES										

F. DIAGNÓSTICO
- GASTRITIS CRÓNICA ATROFICA MODERADA. - EROSIDAD Y ACTIVIDAD SUPERFICIAL. - H. PYLORI +/-++.

G. RECOMENDACIONES

H. DATOS DEL PROFESIONAL RESPONSABLE				
FECHA (aaaa-mm-dd)	HORA (hh:mm)	PRIMER NOMBRE	PRIMER APELLIDO	SEGUNDO APELLIDO
2025-10-27		IVETT	MANZANARES	LAGUARDIA
NÚMERO DE DOCUMENTO DE IDENTIFICACIÓN	FIRMA	SELLO		
1755217153		 Ivett Caridad Manzanares Laguardia ANATOMOPATOLOGO C.I 1755217153		

A. DATOS DEL ESTABLECIMIENTO USUARIO / PACIENTE

INSTITUCIÓN DEL SISTEMA	UNICODIGO	ESTABLECIMIENTO DE SALUD		NUMERO DE HISTORIA CLINICA	NUMERO DE ARCHIVO		No.HOJA		
IESS	26699	DR. CARLOS ANTONIO ROBLES MEDRANDA		1200834388					
PRIMER APELLIDO	SEGUNDO APELLIDO	PRIMER NOMBRE	SEGUNDO NOMBRE	SEXO	EDAD	CONDICIÓN EDAD (MARCAR)			
						H	D	M	A
ASPIAZU	AYALA	MARIA	EUGENIA	Femenino	72				x

B. EVOLUCIÓN Y PRESCRIPCIONES

FIRMAR AL PIE DE CADA EVOLUCIÓN Y PRESCRIPCIÓN

REGISTRAR CON ROJO LA ADMINISTRACIÓN DE FARMACOS Y COLOCACIÓN DE DISPOSITIVOS MÉDICOS

1. EVOLUCIÓN			2. PRESCRIPCIONES	
FECHA (aaaa- mm - dd)	HORA (hh:mm)	NOTAS DE EVOLUCIÓN	FARMACOTERAPIA E INDICACIONES(Para enfermería y otro profesional de salud)	ADMINISTR. FARMACOS DISPOSITIVOS
17/10/2025	06:00	PACIENTE FEMENINO DE 71 AÑOS DE EDAD, PACIENTE REFIERE MUCHOS ANOS DE DOLOR ABDOMINAL EN EPIGASTRIO, REFIERE QUE HACE 10 DIAS REFIERE MELENAS, Y VOMITOS CON SANGRE DONDE FUE HOSPITALIZADA CON CAIDA HEMODINAMICA DONDE FUE TRANSFUNDIDA CON TRES PAQUETES DE GLOBULOS ROJOS ESTA HOSPITALIZADA , PACIENTE REFIERE TOMAR ANTICUOGULANTES Y AINES DE LARGA DATA POR ARTROSIS LABS OK RIESGO QX I/IV APP: ARTROSIS, HTA APF: NIEGA APQX: NIEGA ALERGIAS: NO REFIERE	1.- CSV 2.- PREPARAR PARA PROCEDIMIENTO 3.- SOL SAL 0,9% 1000cc a 30gts x min 4.-SEGUIR INDICACIONES DE MEDICO RESIDENTE 5.-SE SOLICITA EXAMENES PRE-QUIRURGICOS	
17/10/2025	08:30	PÁSE A SALA DE RECUPERACION DESPUES DE PROCEDIMIENTO CON SIGNOS VITALES ESTABLES.	1.- BUTIL BROMURO DE HIOSCINBA IV PRN 2.- SEGUIR INDICACIONES	
17/10/2025	09:30	PACIENTE EGRESA DE QUIROFANO ESTABLE HEMODINAMICAMENTE LUEGO DE LA REALIZACION DE ESTUDIOS ENDOSCOPICOS. PCTE EVOLUCIONA FAVORABLEMENTE DESPUES DEL PROCEDIMIENTO. SE MANTIENE ESTABLE HEMODINAMICAMENTE. CLINICAMENTE BIEN. ES DADA DE ALTA, SE EXPLICAN LOS RESULTADOS AL PACIENTE Y ACOMPAÑANTE. SE ENTREGAN INDICACIONES AL ALTA.		



Dr. ROBLES MEDRANDA CARLOS ANTONIO
GASTROENTEROLOGO
cedula No. 1307189140

A. DATOS DEL ESTABLECIMIENTO Y USUARIO / PACIENTE									
INSTITUCIÓN DEL SISTEMA	UNICÓDIGO		ESTABLECIMIENTO DE SALUD		NÚMERO DE HISTORIA CLÍNICA ÚNICA		NÚMERO DE ARCHIVO		No. HOJA
IESS	26699		DR. CARLOS ANTONIO ROBLES MEDRANDA		1200834388				
PRIMER APELLIDO	SEGUNDO APELLIDO	PRIMER NOMBRE	SEGUNDO NOMBRE	SEXO	EDAD	CONDICIÓN EDAD (MARCAR)			
						D	H	M	A
ASPIAZU	AYALA	MARIA	EUGENIA	FEMENINO	72				X

B. RESUMEN DE CUADRO CLINICO									
PACIENTE FEMENINO DE 71 AÑOS DE EDAD, PACIENTE REFIERE MUCHOS ANOS DE DOLOR ABDOMINAL EN EPIGASTRIO, REFIERE QUE HACE 10 DIAS REFIERE MELENAS, Y VOMITOS CON SANGRE DONDE FUE HOSPITALIZADA CON CAIDA HEMODINAMICA DONDE FUE TRANSFUNDIDA CON TRES PAQUETES DE GLOBULOS ROJOS ESTA HOSPITALIZADA , PACIENTE REFIERE TOMAR ANTICUOGULANTES Y AINES DE LARGA DATA POR ARTROSIS LABS OK RIESGO QX I/IV APP: ARTROSIS, HTA APF: NIEGA APQX: NIEGA ALERGIAS: NO REFIERE PACIENTE EGRESA DE QUIROFANO ESTABLE HEMODINAMICAMENTE LUEGO DE LA REALIZACION DE ESTUDIOS ENDOSCOPICOS. PCTE EVOLUCIONA FAVORABLEMENTE DESPUES DEL PROCEDIMIENTO. SE MANTIENE ESTABLE HEMODINAMICAMENTE. CLINICAMENTE BIEN. ES DADA DE ALTA, SE EXPLICAN LOS RESULTADOS AL PACIENTE Y ACOMPAÑANTE. SE ENTREGAN INDICACIONES AL ALTA.									

C. RESUMEN DE EVOLUCIÓN Y COMPLICACIONES									
Evolución					Complicación				
FAVORABLE					NINGUNA				

D. HALLAZGOS RELEVANTES DE EXÁMENES Y PROCEDIMIENTOS DIAGNÓSTICOS									
-PANGASTROPATIA ERITEMATOSA -ULCERAS GASTRICAS ANTRALES FORREST III -RECOMIENDO: TRATAMIENTO CON IBP DOBLE DOSIS, Y ENDOSCOPIA DIGESTIVA ALTA EN 4 SEMANAS									

DATOS DEL USUARIO / PACIENTE				
PRIMER APELLIDO	PRIMER NOMBRE	EDAD	NÚMERO DE HISTORIA CLÍNICA ÚNICA	NÚMERO DE ARCHIVO
ASPIAZU	MARIA	72	1200834388	

E. RESUMEN DE TRATAMIENTO Y PROCEDIMIENTOS TERAPÉUTICOS				
BAJO ANESTESIA SE INTRODUCE VIDEOENDOSCOPIO POR VIA ORAL. EL ESOFAGO ESTA NORMAL. EL CAMBIO MUCOSO SE SITUA A LOS 38 CMS DE LOS INCISIVOS. EL ESTOMAGO MUESTRA EL TECHO NORMAL, EL CUERPO ERITEMA. EL ANTRO PRESENTA TRES ULCERAS LINEARES CON FIBRINA SIN SANRADO EVIDENTE ADEMAS ERITEMA. EL BULBO ESTA NORMAL. LA SEGUNDA PORCION SIN LESIONES. SE TOMA BIOPSIA CON Pinza de Biopsia Estandar 2.3mm, Long 2300, S/ Aguja canal de trabajo 2.8 . Estéril. Descartable DE ULCERAS ANTRALES (4) Y CUERPO (2).				

F. INDICACIONES DE ALTA / EGRESO				
PRÓXIMO CONTROL				

G. DIAGNOSTICO DE ALTA / EGRESO				CIE
DIAGNÓSTICO PRINCIPAL	GASTRITIS CRONICA ATROFICA			K294
CAUSA EXTERNA				

H. CONDICIÓN DE ALTA / EGRESO					VIVO	FALLECIDO
ALTA MÉDICA	X	DISCAPACIDAD	RETIRO NO AUTORIZADO	DEFUNCIÓN MENOS DE 48 HORAS	DÍAS DE ESTADIA	
ALTA VOLUNTARIA			AUTORIZADO	DEFUNCIÓN MAS DE 48 HORAS	DÍAS DE REPOSO	

I. MÉDICOS TRATANTES				
NOMBRE Y APELLIDOS		ESPECIALIDAD	SELLO Y NÚMERO DE DOCUMENTO DE IDENTIFICACIÓN DEL PROFESIONAL	PERÍODO DE RESPONSABILIDAD
1.	Dr. CARLOS ANTONIO ROBLES MEDRANDA	GASTROENTEROLOGO	Dr. ROBLES MEDRANDA CARLOS ANTONIO GASTROENTEROLOGO Cedula No. 1307189140	

J. DATOS DEL PROFESIONAL RESPONSABLE				
FECHA	HORA	PRIMER NOMBRE	PRIMER APELLIDO	SEGUNDO APELLIDO
2025-10-17		Dr. CARLOS	ROBLES	MEDRANDA
NÚMERO DE DOCUMENTO DE IDENTIFICACIÓN		FIRMA		SELLO
1307189140				 Dr. ROBLES MEDRANDA CARLOS ANTONIO GASTROENTEROLOGO Cedula No. 1307189140
ELABORADO POR:		Dr. ROBLES MEDRANDA CARLOS ANTONIO	REVISADO POR:	Dr. ROBLES MEDRANDA CARLOS ANTONIO